

## MANCHAS EN LOS LABIOS

Vélez Arredondo, P. A; García Pliego, R.A; Saiz Ladera, G.

MC: Lesión en los labios.

Mujer de 78 años con antecedente de HTA, dislipemia y DM que consulta por cuadro de un mes de evolución, caracterizado por lesiones papulares en labio inferior y superior, violáceas que no le generan dolor ni prurito.

EF: Se observan múltiples lesiones papulares, hemisféricas de color azul oscuro que no generan molestias a la palpación.

Se realiza E consulta con Dermatología:



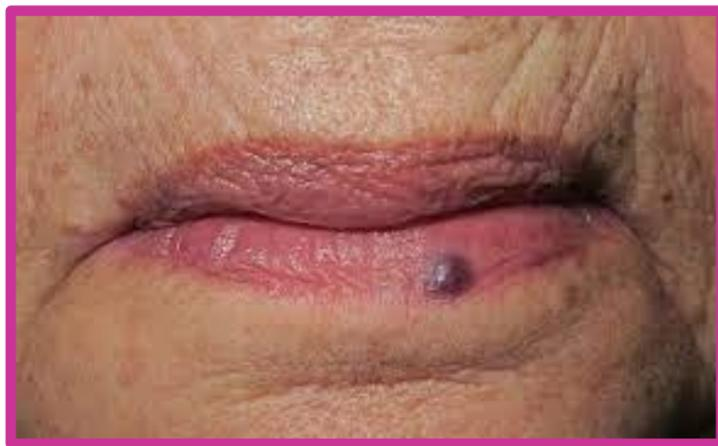

Respuesta de Dermatología:

JC: Dermatitis Pigmenti – Lagos vasculares.

No es necesario realizar ningún tratamiento.

### Conclusiones:

- Los lagos venosos son pequeñas pápulas hemisféricas de un color azul oscuro o violáceo, de consistencia blanda y que se comprimen con facilidad, se desarrollan en personas de edad avanzada en áreas de piel foto-expuesta.
- Aunque la localización mas frecuente es el labio inferior, los pabellones auriculares son su segundo “lugar preferido”.
- Son una entidad frecuente en consulta, que solo requiere de su identificación, para evitar tratamientos innecesarios. Sin embargo por estética el laser vascular es el tratamiento de elección.