



**XXIII Jornadas de Residentes y IV de JMF SoMaMFyC  
24 de Marzo 2022**

**SOMaMFyC**  
Sociedad Madrileña de Medicina de Familia Comunitaria

# DOCTORA, ME SANGRA EL OMBLIGO



**CS SAN FERMÍN**

**AUTORES:**  
Lucía Brito Román  
Beltrán Calleja Cobo De Guzmán  
Carlos Javier Arroyo Masa



# INTRODUCCIÓN DEL CASO



**46a**

## **ANTECEDENTES PERSONALES:**

- Celiaquía
- Tiene una hija
- No AF, no RAMC
- Sin tratamiento habitual





# HISTORIA ACTUAL

- No
- Sin
- Sa
- Tic
- ¿P



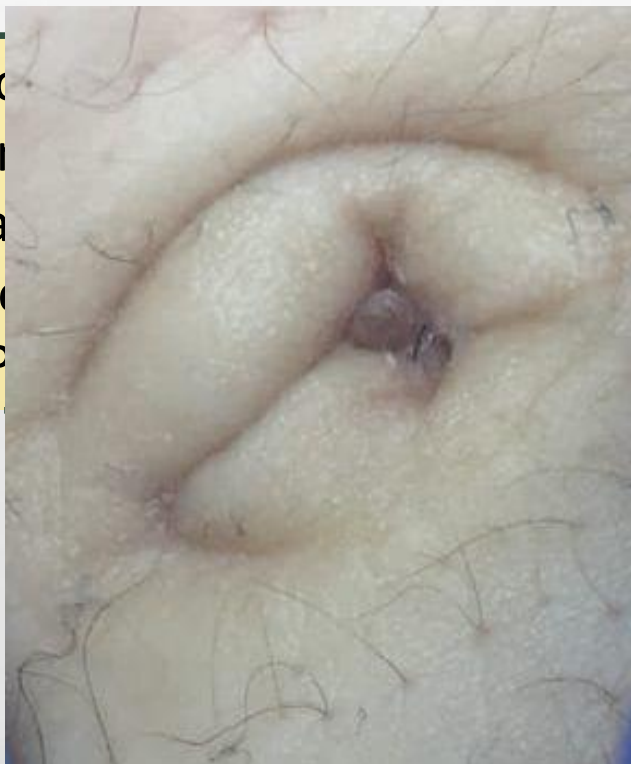

marrónáceo a nivel umbilical de 2-4mm



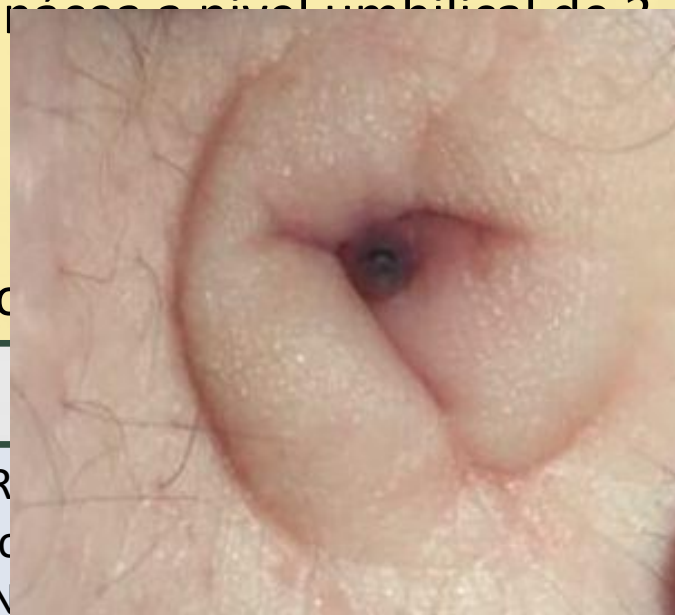

electroco

1. R  
lc
2. N





# DIAGNÓSTICO DIFERENCIAL



- **Digestivo:** Hernia umbilical posiblemente complicada
- **Vascular:** Angioma (1)
- **Dermatológico:** Granuloma piogénico, nevus melanocítico (2) o melanoma (3)
- **Ginecológico:** Endometrioma umbilical
- **Oncológico:** Implantes metastásicos de tumor primario



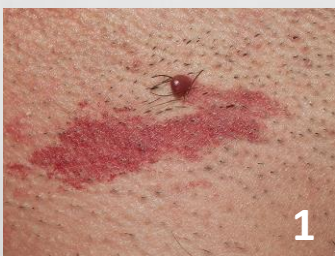

1



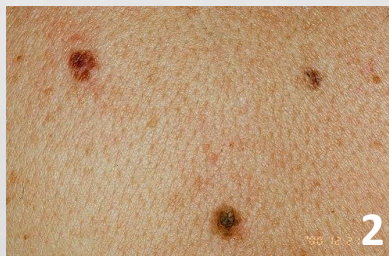

2



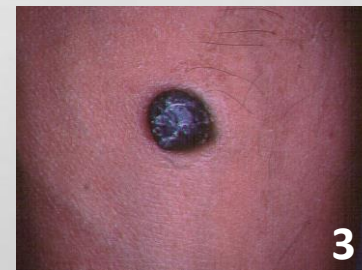

3





# PRUEBAS COMPLEMENTARIAS



- ECOGRAFÍA: Nódulo de límites mal definidos de contenido heterogéneo con vascularización interna focal compatible con **ENDOMETRIOMA**
- CIRUGÍA GENERAL → Extirpación
- AP: Confirma **ENDOMETRIOMA**
- GINECOLOGÍA → Estudio de extensión negativo (RMN)



# CONCLUSIONES



- Entidad **rara** (<1% a nivel umbilical)
- **Simula** otras patologías cutáneas
- **Exhaustivos** en la historia, exploración y diagnóstico diferencial

**PALABRAS CLAVE:** Endometriosis, menstruación, hernia

