



Atención Primaria y Atención Hospitalaria

Siempre aliadas, nunca enemigas

Nº Comunicación: 067

Marina González Godoy¹, Almudena Castaño Reguillo², Gloria Viñas Fernández¹, Julia Medina Rodríguez^{1.1} CS Francia² CS Los Ángeles.

1

Miércoles

Centro de Salud.
Varón 49 años.
Fumador.
Hematuria intermitente de meses de evolución.
No otra clínica asociada.



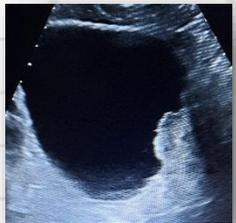

Jueves

2

Centro de Salud.
Analítica.
Ecoscopia urológica: en vejiga, se aprecia lesión excrescente de **aspecto tumoral**.
E-consulta a Urología: acudirá el paciente al día siguiente a Consulta Hospitalaria.

Enseñanza

5

- Magnífica existencia (y real) de una **acción integrada** entre **nivel primario** y **secundario**.
- Extraordinaria utilidad de la **ecografía**.
- Uso adecuado de las **e-consulta** de cara a la resolución óptima de casos que, de otra manera, podrían haber resultado fatales.

3

Viernes

Consulta Urología:
Ecografía renal reglada: se confirma diagnóstico de **tumor de vejiga**.
Cistoscopia.
Inclusión en lista de espera quirúrgica.

15 días después

4

Resección transuretral.
Buena evolución hasta la fecha.

