



EL INQUIETANTE MUNDO DE LAS PETEQUIAS

Nº Comunicación: 084

Almudena Castaño Reguillo¹, Marina González Godoy², Lucía Nuevo Coello³
¹CS Los Ángeles, ²CS Francia, ³CS María Jesús Hereza



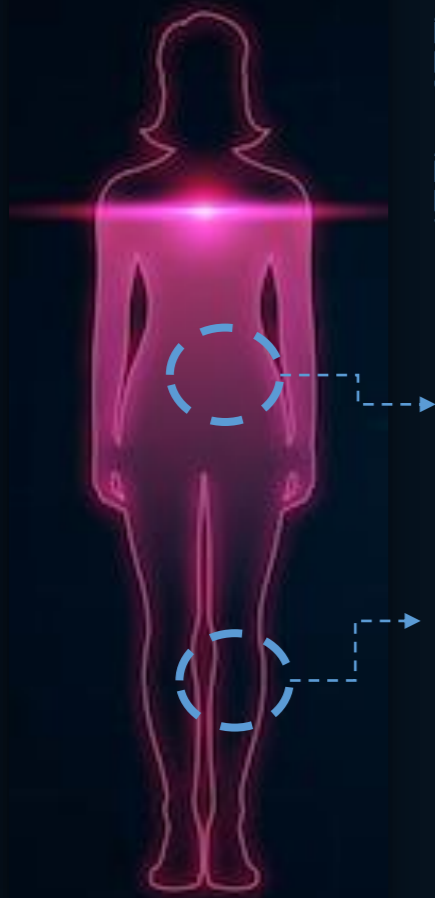

Mujer, 26 años

No antecedentes de interés

- 2 semanas de evolución.
- No pruriginosas.
- Tendencia ascendente.
- Mismas lesiones que verano pasado.
- No tiene mascotas.

 Ruta de senderismo con perros con grupo de amigos.



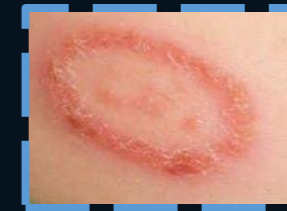

No mejoría con Fluconazol oral.



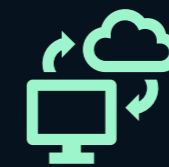

Sospecha de lesión vascular petequial.



Diagnostico de **púrpura anular telangiectoide de Majocchi.**



Lesiones benignas y crónicas, se dan medidas higiénicas.

Las **dermatosis purpúricas pigmentarias** son cuadros de etiología desconocida, asintomáticas y distribución en miembros inferiores. Otro tipo de lesiones petequiales pueden suponer etiologías más graves, por lo que un adecuado diagnóstico diferencial es crucial. El uso del dermatoscopio y su entramiento, nos puede ayudar en esta tarea, orientando el juicio clínico y la prioridad de derivación en caso de precisarse.