

CUANDO LA DERMATOSCOPIA MARCA LA DIFERENCIA: SOSPECHA DE CARCINOMA ESPINOCELULAR EN ATENCIÓN PRIMARIA

Póster nº

086

Isabel Sotomayor Otheo de Tejada, Francisco Abellán López, Lucía Martín Pérez.

INTRODUCCIÓN

El carcinoma espinocelular (CEC) es el segundo tumor cutáneo más frecuente. La dermatoscopia en AP mejora la detección precoz y la derivación.

OBJETIVO

Destacar la utilidad de la dermatoscopia en AP para la sospecha precoz de CEC y su impacto en la calidad asistencial.

CASO CLÍNICO

- **Paciente:** Mujer de 63 años.
- **Motivo de consulta:** Lesión costrosa en la oreja derecha de un mes de evolución.
- **Antecedentes:** Sin antecedentes personales de interés.
- **Exploración:** Lesión costrosa, eritematosa y descamativa en pabellón auricular derecho.
- **Dermatoscopia:** Patrón sospechoso de malignidad.
 - Ausencia de patrón reticular.
 - Cráter queratinizado con bordes irregulares.
 - Vasos en horquilla.
- **Actuación:** E–consulta con Dermatología que confirma CEC.
- **Plan:** Extirpación quirúrgica programada en Consultas Externas de Dermatología.

PALABRAS MeSH

- Dermoscopia
- Carcinoma de Células Escamosas
- Atención Primaria de Salud

IMAGEN CLÍNICA Y DERMATOSCOPIA

Imagen clínica



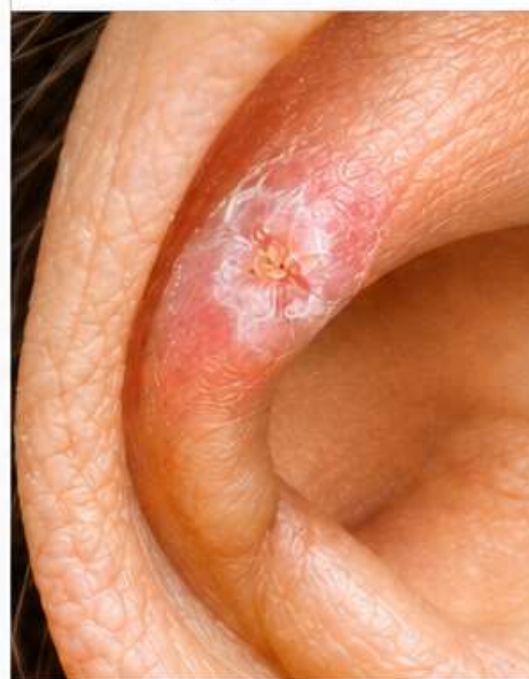

Lesión costrosa, eritematosa y descamativa en la zona externa de la oreja derecha.

Dermatoscopia



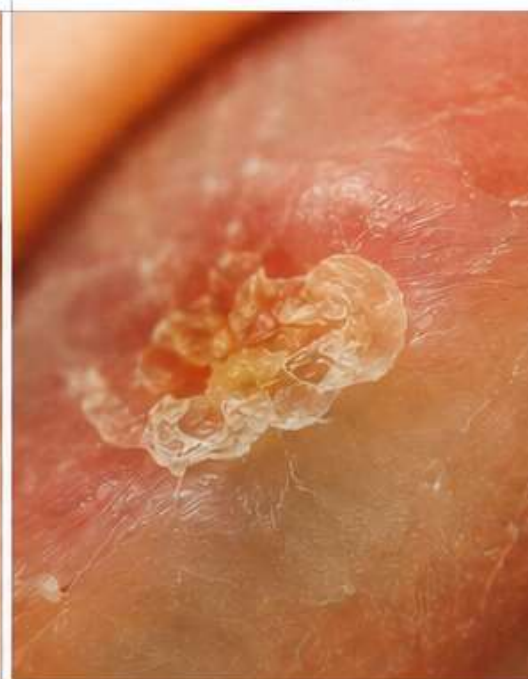

Ausencia de patrón reticular. Cráter queratinizado con bordes irregulares.

DISCUSIÓN

La dermatoscopia permite visualizar estructuras subyacentes al estrato córneo, clave para diferenciar lesiones benignas de malignas. En este caso, fue determinante para sospechar un CEC y solicitar valoración dermatológica. La e–consulta facilitó una respuesta rápida y coordinada, mejorando la eficiencia del proceso asistencial.

Se cuenta con el consentimiento del paciente para la utilización de la información clínica, respetando en todo momento la confidencialidad y anonimato.

CONCLUSIONES Y APLICABILIDAD EN ATENCIÓN PRIMARIA

- ✓ La dermatoscopia en AP es una herramienta accesible y eficaz para la **detección precoz** de lesiones cutáneas potencialmente malignas.
- ✓ Mejora la capacidad resolutoria del profesional y la **seguridad del paciente**.
- ✓ Optimiza la **derivación** a Dermatología y **reduce los tiempos diagnósticos**.
- ✓ La coordinación mediante **e–consulta** permite una **atención más ágil, eficiente y centrada en el paciente**.
- ✓ Su incorporación sistemática en la práctica clínica contribuye a aumentar la calidad asistencial en AP.

ÁMBITO DEL CASO

Atención Primaria