



SoMaMFyC



XXXI CONGRESO SoMaMFyC

5 JUNIO 2024

Nº C.: 088

UNA PSORIASIS DISFRAZADA DE URTICARIA

Autoras: Müller Puga, Seraina Alessia; Ronda del Corro, María; Jiménez Martínez, Cristina (C.S.: Puerta Bonita)

MOTIVO DE CONSULTA E HISTORIA CLÍNICA

- Artralgias en ambas manos de un mes de evolución.
- Varón de 67 años con AP de HTA, urticaria crónica y aparente espondiloartropatía de predominio axial no filiada hace más de 10 años. Refiere: artralgias en manos de predominio en falanges de un mes de evolución.

EXPLORACIÓN FÍSICA



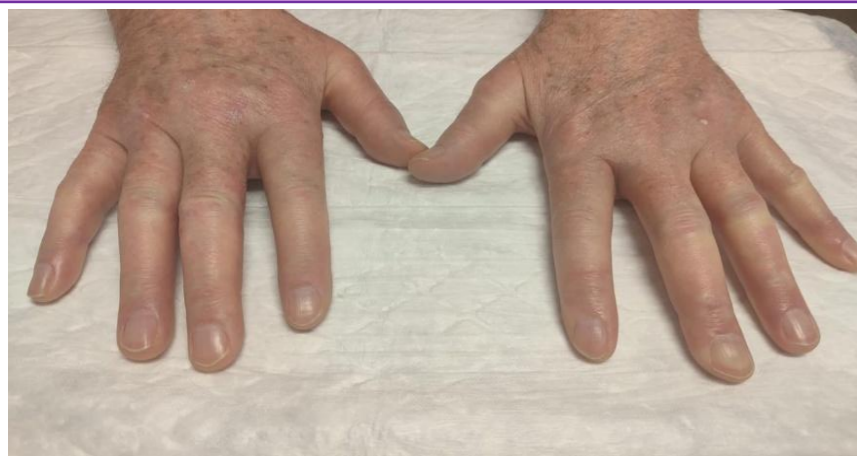

Inflamación articulaciones interfalángicas distales



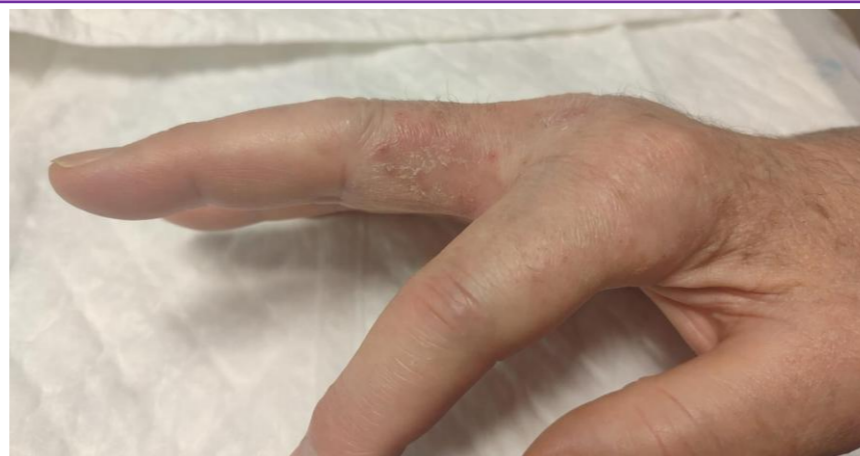

Placas eritemato-descamativas de aspecto psoriasiforme



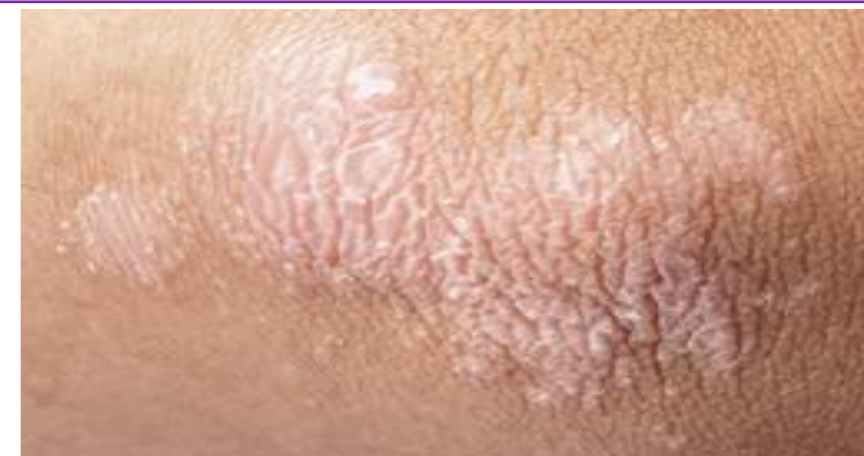

Placas en codos de aspecto psoriasiforme

DIAGNÓSTICO Y CONCLUSIÓN

- Sospecha de **artritis psoriásica**.
- Se solicitan radiografías de manos (sin hallazgos), ajuste tratamiento y derivación a dermatología y reumatología.
- La importancia de un abordaje conjunto de las problemáticas del paciente permite realizar diagnósticos y tratamientos más precisos.