



Autoras: Jiménez Martínez, Cristina. Ronda del Corro, María. Müller Puga, Seraina Alessia

HHH  
SOMaMFyC



## PRIMER ABORDAJE DE LESIONES PÚRPURA, MENUDA LOCURA

### MOTIVO DE CONSULTA



Mujer de 53 años con exantema petequial en miembros inferiores de tres días de evolución, asociando febrícula. No otra clínica concomitante.

- Buen estado general. T<sup>a</sup> 37.6°C.
- ACP: normal
- NRL: no rigidez nuchal, no focalidad neurológica



**Lesiones máculo purpúricas confluente, pruriginosas, no sobreelevadas y no palpables en ambas piernas desde dedos hasta glúteos**

### EXPLORACIÓN FÍSICA



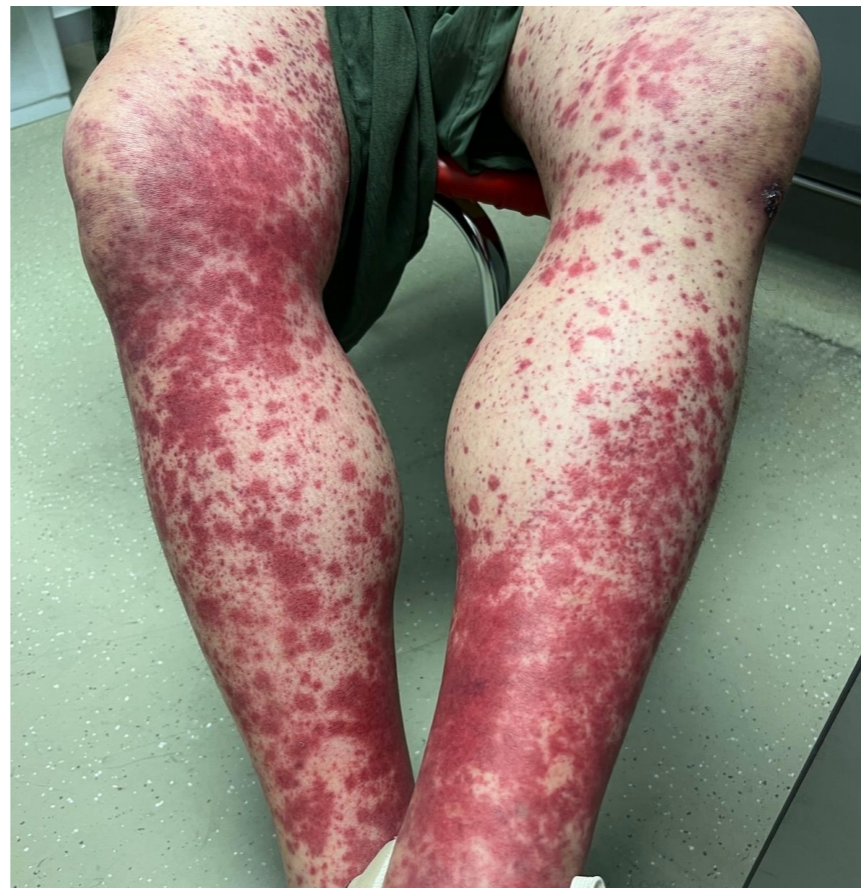

### DIAGNÓSTICO DIFERENCIAL

- Meningococemia por *Neisseria Meningitidis*
- Síndrome de shock tóxico
- Vasculitis de pequeño vaso
- Púrpura trombocitopénica idiopática
- Exantema medicamentoso
- Infección por rickettsias

### DIAGNÓSTICO

Tras realizar biopsia → vasculitis leucocitoclástica



**Cualquier exantema petequial o purpúrico es un signo de alerta y por tanto requiere una atención urgente y una evaluación analítica.**