

Calvo Susana 1, Martínez María 2, Sánchez Sonia 1 Casado Luis Mariano 3.

1.-Especialista en Medicina Familiar y Comunitaria.2. Residente de Medicina Familiar y Comunitaria.

3. Enfermero de Medicina Familiar y Comunitaria. CS Carabanchel Alto

Pasos 1,2,3,4 y 5 del método RaPeVa (Rapid Peripheral Vascular Assessment) Exploramos estructuras de la fosa antecubital, visualizamos la parte medial del brazo desde la zona este a oeste. Mapeamos las estructuras internas descartando zonas de riesgo disminuyendo el dolor asociado a una localización dificultosa.

¿Cómo aumentar el éxito en la localización de venas para punción con ecografía?



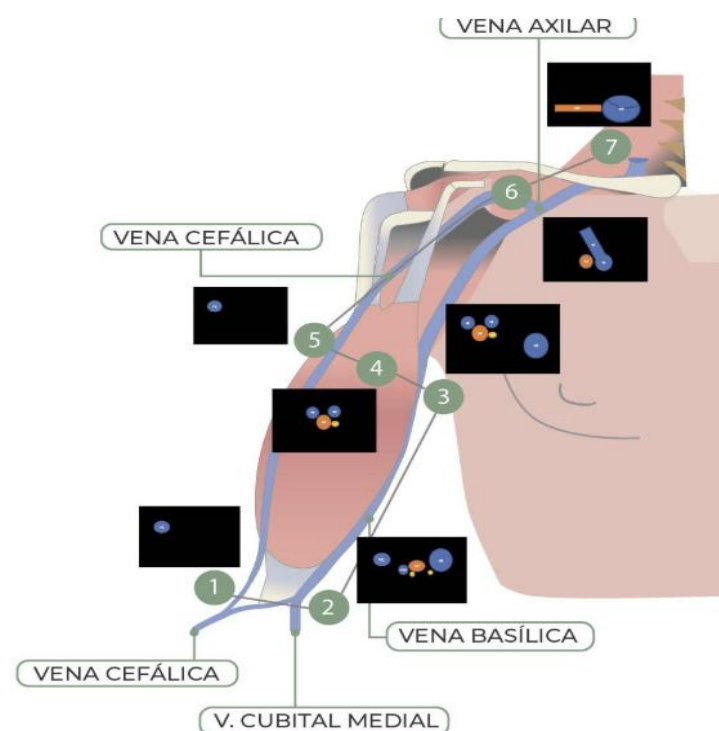

Aplicabilidad:

Alumnos y profesionales de nuestro Centro localizaron de forma supervisada las estructuras simulando la punción en el lugar correcto.



Conclusiones:

La ecografía es muy útil para localizar estructuras, afinar la punción recomendable si no hay un experto en "pinchazos difíciles"

[Protocolo SIP-Port para Inserción de PICC-Port](#)