

Marina Roser Pérez, Lara Fernández Pedreira, Ana Tejera Nevado.

CS Pedro Lain Entralgo (DAO); CS Entrevías (DASE); CS Pedro Lain Entralgo (DAO).

MUJER DE 29 AÑOS CON INFLAMACIÓN PROGRESIVA DE BRAZO SIN CAUSA DESENCADENANTE

Antecedentes Personales: sin interés.
Antecedentes Familiares: cea de mama, madre 50 años y tía materna 48 años.
Situación basal: Vida activa, deporte a diario

Dolor (mecánico +/- neuropático)
MSD progresivo, sin traumatismo



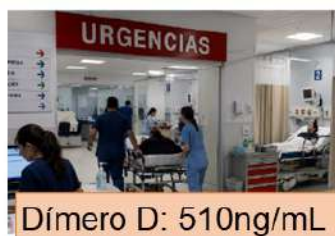

Dímero D: 510ng/mL



EF: ↑Ø + dolor en musculatura. Pulso radial +. Mamas: SH. Axila: 3 adenopatías mm. ECG y Rx normal.
Dímero D 770 ng/mL

ECO Doppler: Trombosis venosa extensa (vena subclavia, axilar, braquial y basilíca hasta 1/3 medio del brazo).

TAC torácico y flebografía: estenosis del espacio costoclavicular (sd. de desfiladero)

Sd. Paget-Schroetter

Conclusiones: no hay que basar la toma de decisiones clínicas exclusivamente en pruebas complementarias aisladas o en escalas de probabilidad. Debemos valorar integralmente al paciente

**La paciente otorga su consentimiento para presentar su caso*